



# Revista Médica de Trujillo

Publicación oficial de la Facultad de Medicina de la Universidad Nacional de Trujillo - Perú

## imágenes en Medicina

### Linfedema de miembro superior complicado

Complicated upper limb lymphedema

Freddy Javier Fernández-Villacorta, Eduardo Rojas Hidalgo, José Rodríguez Ghinciulescou,

Eduardo Díaz-Vera, Sandro Rodríguez Vásquez, Luis Salazar Leiva

Servicio de Ortopedia y Traumatología del Hospital Regional Docente de Trujillo

Correspondencia: Freddy  
Fernández Villacorta. HRDT.  
Avenida Mansiche 795  
freddy\_fv@hotmail.com

Paciente mujer de 43 años de edad proveniente de Pucallpa, dedicado a actividades domésticas, que hace 15 años nota un aumento de volumen en mano, que fue progresando paulatinamente llegando hasta el antebrazo. Realizando las consultas a diversos Hospitales de Lima.



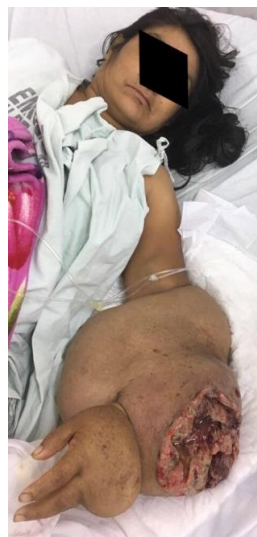

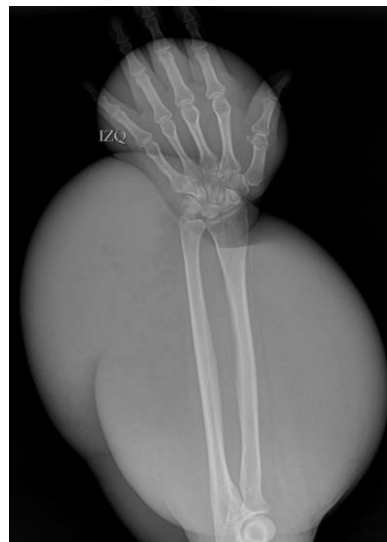

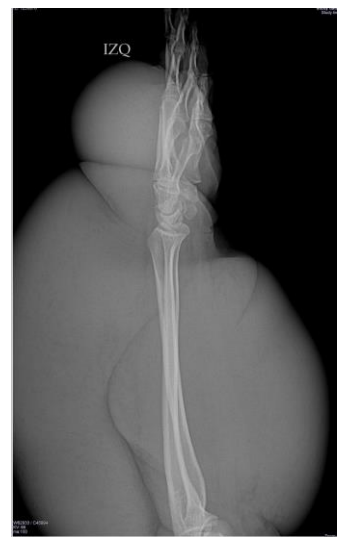

Recibido el 22/05/18

Aprobado el 15/06/18

En el Hospital Cayetano Heredia le descartan Filiaríasis, siendo derivado al INEN donde le descartan presencia de Sarcoma de Kaposi u otros tipos de tumores. Fue atendida en octubre del 2016 en el servicio de Cirugía Plástica del Hospital Regional Docente de Trujillo sugiriéndole cirugía reductora del aumento de volumen del antebrazo izquierdo, que por motivos económicos no lo realiza. En

enero del 2018 presenta dilataciones venosas en antebrazo y edema blando. En abril del 2018 presenta ulcera en antebrazo recibiendo tratamiento antibiótico y curaciones sin mejoría.

Antecedentes de importancia: niega antecedentes de importancia.

La vista radiográfica del antebrazo izquierdo no se evidencia compromiso óseo. Se observa un gran aumento de las partes blandas y la presencia de ulcera infectada que no cedió al tratamiento por lo que se decidió la amputación de la extremidad superior por su falta de funcionalidad.

Los linfedemas primarios que no reciben un tratamiento adecuado pueden complicarse con úlceras e infección de la zona afectada pudiendo poner en riesgo la vida del paciente por lo que se llega al extremo de amputar la extremidad en salvaguarda de la vida del paciente.